



Ciencia Latina
Internacional

Ciencia Latina Revista Científica Multidisciplinar, Ciudad de México, México.
ISSN 2707-2207 / ISSN 2707-2215 (en línea), noviembre-diciembre 2024,
Volumen 8, Número 6.

https://doi.org/10.37811/cl_rcm.v8i6

EL ENIGMA DEL SÍNDROME DE BEAN: UN CASO CLÍNICO QUE DESAFÍA LO CONOCIDO

**THE ENIGMA OF BEAN SYNDROME: A CLINICAL CASE
THAT CHALLENGES THE KNOWN**

Pedro David Méndez Cordero

Universidad Católicas Santiago de Guayaquil

Raisa Stefanía Mariscal Garcia

Hospital de niños Dr. Roberto Gilbert Elizalde - Ecuador

Raisa Stefanía Mariscal Garcia

Hospital de niños Dr. Roberto Gilbert Elizalde - Ecuador

Jorge Alejandro Oliveros Rivero

Hospital de niños Dr. Roberto Gilbert Elizalde - Ecuador

Alfredo Leonardo Cornejo Baldeón

Médico Especialista Zonal de Calidad, Zona 5 Salud - Ecuador

El Enigma del Síndrome de Bean: Un Caso Clínico que Desafía lo Conocido

Pedro David Méndez Cordero¹pmendezczs5@gmail.com<https://orcid.org/0000-0002-3741-8916>Médico Residente del Posgrado de Pediatría,
Hospital de niños Dr. Roberto Gilbert Elizalde /
Universidad Católica Santiago de Guayaquil**Raisa Stefanía Mariscal Garcia**raisamariscal@hotmail.com<https://orcid.org/0009-0002-1054-0468>Médico Residente del Posgrado de Pediatría,
Hospital de niños Dr. Roberto Gilbert Elizalde
Ecuador**Betty María Montalván Durazno**bettymontalvand@gmail.com<https://orcid.org/0000-0002-3621-5543>Médico Tratante de Gastroenterología
Pediátrica, Hospital de niños Dr. Roberto
Gilbert Elizalde
Ecuador**Jorge Alejandro Oliveros Rivero**jorgealejandroliveros@hotmail.com<https://orcid.org/0000-0002-0824-0864>Médico Tratante de Cirugía Pediátrica, Hospital
de niños Dr. Roberto Gilbert Elizalde
Ecuador**Alfredo Leonardo Cornejo Baldeón**alcornejocz5@gmail.com<https://orcid.org/0009-0003-5035-638X>Médico Especialista Zonal de Calidad, Zona 5
Salud
Ecuador

RESUMEN

El Síndrome de Bean, o Blue Rubber Bleb Nevus Syndrome (BRBNS), es una enfermedad genética rara caracterizada por la presencia de múltiples lesiones cutáneas y gastrointestinales. Clínicamente, se manifiesta con la aparición de lesiones azuladas o violáceas, denominadas "blebs", que son hemangiomas venosos. Estas lesiones suelen encontrarse en la piel, pero también pueden aparecer en órganos internos, particularmente en el tracto gastrointestinal. El BRBNS se debe a mutaciones en el gen TEK, que codifica el receptor de tirosina quinasa endotelial (Tie2). La disfunción en este gen afecta la regulación del crecimiento y la formación de vasos sanguíneos, lo que conduce a la formación de las características lesiones vasculares. Los pacientes pueden presentar síntomas como dolor abdominal, sangrado gastrointestinal y anemia crónica debido a la pérdida de sangre. El diagnóstico se basa en la evaluación clínica de las lesiones cutáneas, junto con estudios de imagen y endoscopias para identificar lesiones internas. El manejo del BRBNS implica un enfoque multidisciplinario que incluye la intervención dermatológica para las lesiones cutáneas y el tratamiento de las complicaciones gastrointestinales. En casos severos, puede ser necesario realizar cirugía para tratar o prevenir complicaciones relacionadas con las lesiones vasculares internas. Se presenta el caso de un adolescente de 14 años diagnosticado de Síndrome de Bean para poder entender mejor los mecanismos moleculares del síndrome y en desarrollar tratamientos más específicos para mejorar la calidad de vida de los pacientes afectados. El asesoramiento genético es esencial para la gestión de la enfermedad y la orientación a las familias.

Palabras clave: hemangiomas, lesiones cutáneas, tracto gastrointestinal, mutación TEK, vasculopatía

¹ Autor Principal

Correspondencia: pmendezczs5@gmail.com

The Enigma of Bean Syndrome: A Clinical Case that Challenges the Known

ABSTRACT

Bean Syndrome, or Blue Rubber Bleb Nevus Syndrome (BRBNS), is a rare genetic disorder characterized by the presence of multiple cutaneous and gastrointestinal lesions. Clinically, it manifests with the appearance of bluish or purplish lesions, known as "blebs," which are venous hemangiomas. These lesions are commonly found on the skin but can also appear in internal organs, particularly the gastrointestinal tract. BRBNS is caused by mutations in the TEK gene, which encodes the endothelial tyrosine kinase receptor (Tie2). Dysfunction in this gene affects the regulation of blood vessel growth and formation, leading to the development of the characteristic vascular lesions. Patients may present with symptoms such as abdominal pain, gastrointestinal bleeding, and chronic anemia due to blood loss. Diagnosis is based on the clinical evaluation of skin lesions, along with imaging studies and endoscopies to identify internal lesions. Management of BRBNS involves a multidisciplinary approach that includes dermatological intervention for skin lesions and treatment for gastrointestinal complications. In severe cases, surgery may be necessary to treat or prevent complications related to internal vascular lesions. A case of a 14-year-old adolescent diagnosed with Bean Syndrome is presented to better understand the molecular mechanisms of the syndrome and to develop more specific treatments to improve the quality of life for affected patients. Genetic counseling is essential for disease management and family guidance.

Keywords: hemangiomas, skin lesions, gastrointestinal tract, TEK mutation, vasculopathy

Artículo recibido 19 septiembre 2024

Aceptado para publicación: 01 noviembre 2024



INTRODUCCIÓN

El Síndrome de Bean, también conocido como Blue Rubber Bleb Nevus Syndrome (BRBNS), es una rara condición genética caracterizada por la presencia de múltiples malformaciones vasculares en la piel y en órganos internos. Este síndrome, descrito por primera vez en 1958 por Bean y sus colegas, presenta un desafío significativo tanto en términos de diagnóstico como de manejo clínico debido a su presentación clínica heterogénea y sus complicaciones asociadas (Bean, 1958).

El BRBNS se caracteriza por la formación de lesiones vasculares de color azul oscuro, conocidas como "blue rubber blebs", que pueden aparecer en la piel y en órganos internos como el tracto gastrointestinal, el hígado y los pulmones. Estas lesiones suelen ser blandas al tacto y pueden variar en tamaño desde pequeños puntos hasta grandes masas (Mimura et al., 2005). Las lesiones cutáneas son generalmente asintomáticas, pero los pacientes pueden experimentar dolor o sangrado en caso de lesiones internas, especialmente en el tracto gastrointestinal (Vassallo et al., 2013). Las complicaciones relacionadas con estas lesiones pueden llevar a anemia crónica, hemorragias recurrentes y dolor abdominal, lo que complica aún más el manejo del síndrome.

El BRBNS es una condición genética que se transmite de manera autosómica dominante, lo que significa que una sola copia del gen mutado en cada célula es suficiente para causar el síndrome. Las mutaciones en el gen TEK, que codifica el receptor de la tirosina quinasa TIE2, se han asociado con el BRBNS (Urbach et al., 2000). Este gen juega un papel crucial en el desarrollo de los vasos sanguíneos y en la regulación de la angiogénesis. Las mutaciones en TEK resultan en la formación anormal de vasos sanguíneos, lo que lleva a las malformaciones vasculares características del síndrome (Boulday et al., 2009). Las mutaciones en TEK provocan una formación anormal de los vasos sanguíneos, resultando en las malformaciones vasculares características observadas en los pacientes con BRBNS. Las manifestaciones clínicas del BRBNS incluyen, además de las lesiones cutáneas y viscerales, una variedad de síntomas gastrointestinales como sangrado recurrente, anemia y dolor abdominal. Las complicaciones relacionadas con el BRBNS pueden llevar a un diagnóstico tardío y a un manejo complicado, aumentando la necesidad de una vigilancia médica continua (Garratt et al., 2012).

El diagnóstico de BRBNS se basa en una combinación de características clínicas y estudios de imagen. Las lesiones cutáneas suelen ser identificadas mediante inspección física y se pueden confirmar con

biopsias que revelan la presencia de malformaciones vasculares características (Greene et al., 2007). Para evaluar la extensión de las lesiones viscerales, se utilizan técnicas de imagen como la resonancia magnética (RM) y la tomografía computarizada (TC). Estas herramientas permiten a los médicos visualizar y planificar el tratamiento de las lesiones internas, que pueden ser difíciles de detectar sin una evaluación adecuada (Banzali et al., 2014).

El manejo del BRBNS es multidisciplinario e involucra a dermatólogos, gastroenterólogos, cirujanos y otros especialistas. El tratamiento puede incluir intervenciones quirúrgicas para eliminar o reducir las lesiones sangrantes y terapias para controlar los síntomas gastrointestinales (Hoffman et al., 2011). Las terapias más recientes incluyen el uso de tratamientos endoscópicos para el manejo de las lesiones internas y el uso de agentes escleroterápicos para tratar las lesiones cutáneas (Alomari et al., 2015). La atención médica continua es crucial para monitorear las complicaciones y ajustar el tratamiento según sea necesario.

Presentación del caso

Adolescente masculino de 14 años, con antecedentes de Anemia, acude al área de urgencias por cuadro clínico de aproximadamente 24 horas de evolución caracterizado por datos clínicos sugestivos de Síndrome anémico basados en palidez marcada, astenia, desvanecimiento, disnea de medianos esfuerzos, a lo que se agrega dolor abdominal difuso, náuseas y dolor a nivel de grandes articulaciones. A su llegada paciente luce pálido, asténico, taquicárdico, hiperdinámico, taquipneico, refiere sensación de sed de aire, por lo que dentro de sus primeras intervenciones se indica soporte de oxígeno por cánula nasal, se transfunde una unidad de concentrado de glóbulos rojos a 15 ml/kg.

Al examen físico presenta ligero tinte icterico a nivel de escleras, palmas de las manos y plantas de los pies, a nivel de cuello, región genital, pierna y planta del pie izquierdo con malformación vascular, Cuenta con exámenes de laboratorio los cuales presenta reporte de biometría hemática con Hemoglobina de 6.3 g/dl, Hematocrito 21.7%, disminución de 2 puntos según reporte previo tomado hace un mes, además cuenta con frotis de sangre periférico previo que reporta heliptocitos y algunos falciformes, células en lágrima, con sospecha de anemia drepanocítica, fragilidad osmótica negativa, transaminasas, bilirrubinas normales, LDH: 187, hierro 12, saturación de transferrina 4, índice de saturación de hierro 392, test de coomb negativo, glucosa 6 fosfato 11.9, examen general de orina

normal, sangre oculta en heces positiva (++) , Electroforesis De Hemoglobina Hb A 9.7%, Hba 2 2.1, Hb Total 5.8, ecografía de abdomen compatible con adenitis mesentérico.

Figura 1. Malformaciones vasculares



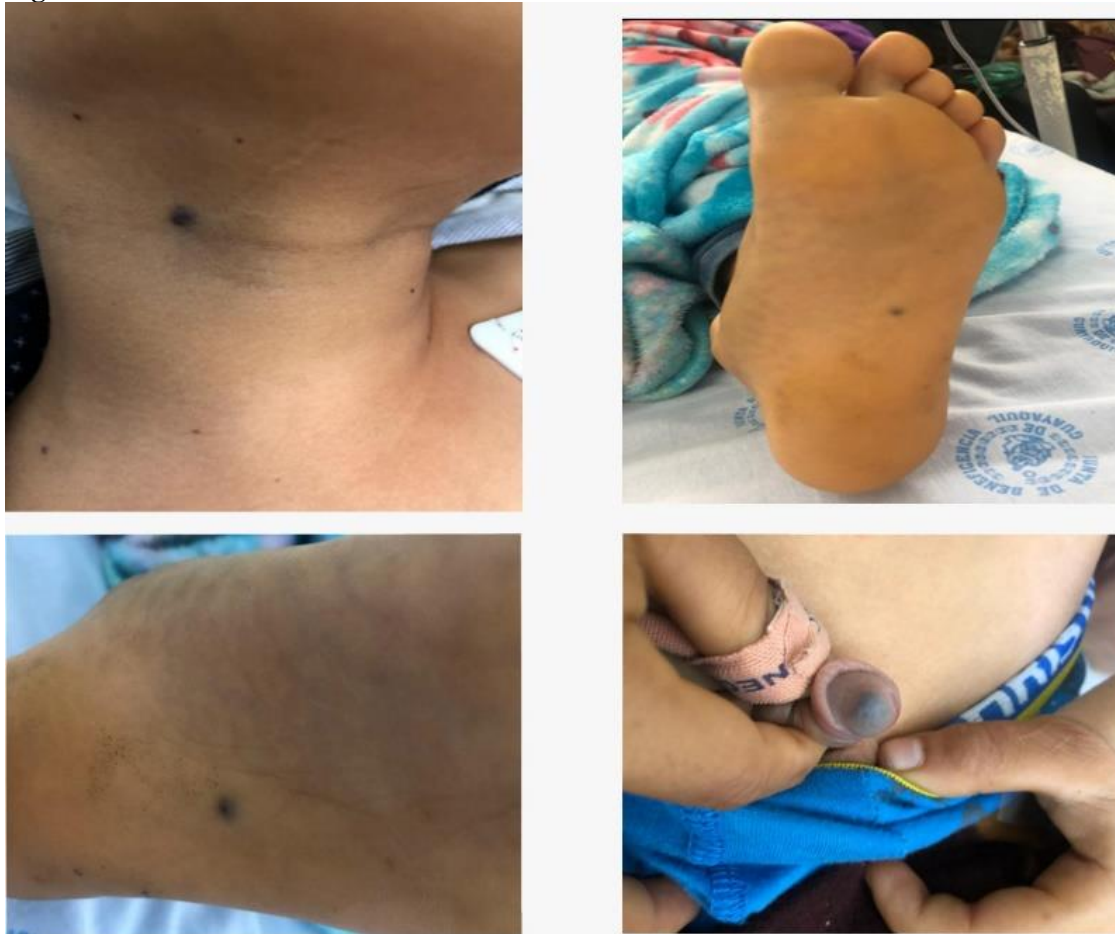

Valorado por Dermatología quién indica dermatosis diseminada a cuello, región de tronco y extremidades, que afecta región cervical anterior a nivel lateral derecho, región del glande y región plantar izquierda, caracterizado por neoformación de aspecto vascular lobular de tamaño milimétrico, de color violáceo, con consistencia blanda. A la dermatoscopia patrón vascular, con presencia de lagos venosos, no telangiectasias, de evolución desde los 2 años, con aparición progresiva, sin embargo, refiere que, al año, fue resecada lesión de región cefálica (madre no indica morfología ni registro iconográfico), solo se observa cicatriz de gran tamaño que abarca región parieto temporal. Llama la atención zona de hundimiento a nivel parietal. En el contexto de paciente con anemia severa, refractaria a tratamiento con hierro, sin datos de hemólisis, que ha ameritado transfusión sanguínea, con síntomas clínicos de: deposiciones sanguinolentas en poca frecuencia, sangre oculta positiva, cefalea, astenia, tos con hemoptisis y dolor abdominal. Ha recibido propanolol sin respuesta. Al tratarse de un paciente con

dermatosis compatible con malformación vascular de tipo venoso, por datos clínicos descrito en el examen físico, es necesario descartar asociación sindrómica, como por ejemplo el síndrome de BEAN (Síndrome de Blue Rubber Bleb Nevus o Nevo gomoso azul). La afectación gastrointestinal es la más frecuente, sobre todo a nivel intestinal, por lo cual se solicita valoración por servicio de Gastroenterología, además realiza biopsia de piel (región cervical anterior) que reporta hallazgos histológicos compatibles con malformación vascular tipo venosa.

Valorado por el servicio de Gastroenterología quién programa para endoscopia alta donde evidencia a nivel de esófago: mucosa de aspecto normal, peristaltismo presente. Unión esofagogastrica a 34 cm de ADS. Cuerpo gástrico: mucosa de aspecto normal, pliegues gástricos engrosados. Antro: mucosa eritematosa, no úlceras. presencia de lesión vascular violácea compatible con hemangioma menor de 2 mm de diámetro lesiones petequiales. Píloro céntrico continente. Duodeno: mucosa de aspecto normal vellosidades conservadas. Se toma muestra de biopsia.

Colonoscopia. - Se progresa hasta ciego; esta última mucosa de aspecto normal, colon ascendente: mucosa normal, con lesión tumoral de aspecto violación compatible con hemangiomas de aproa 5mm de diámetro no sangrantes en numero de 2. Colon transverso: mucosa normal, lesiones tumorales tipo hemangiomas de aproa 5 mm en numero de 6 a lo largo de todo colon transverso. Colon descendente: mucosa normal, presencia de 2 hemangiomas pequeños de menos de 5mm de diámetro.

Teniendo como impresión diagnóstica Antritis Hemangiomas múltiples en colon.

Figura 2. Colonoscopia





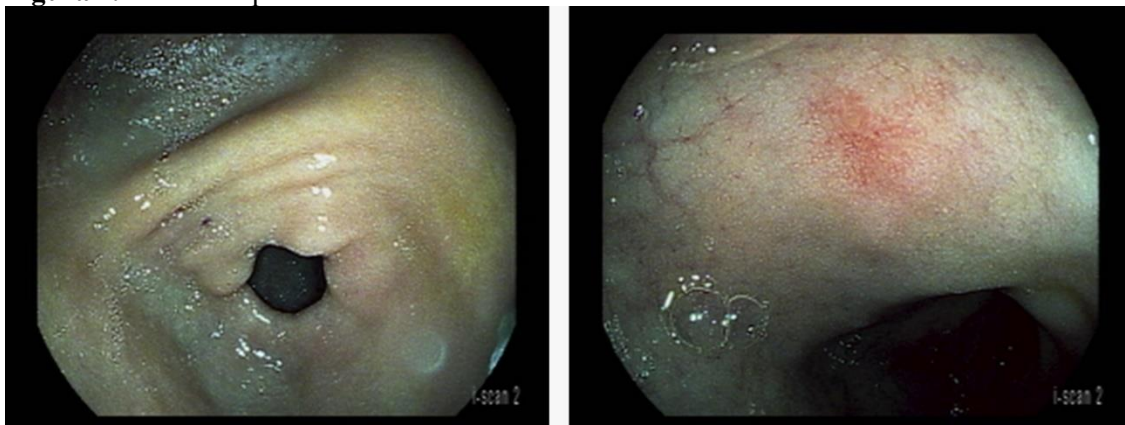

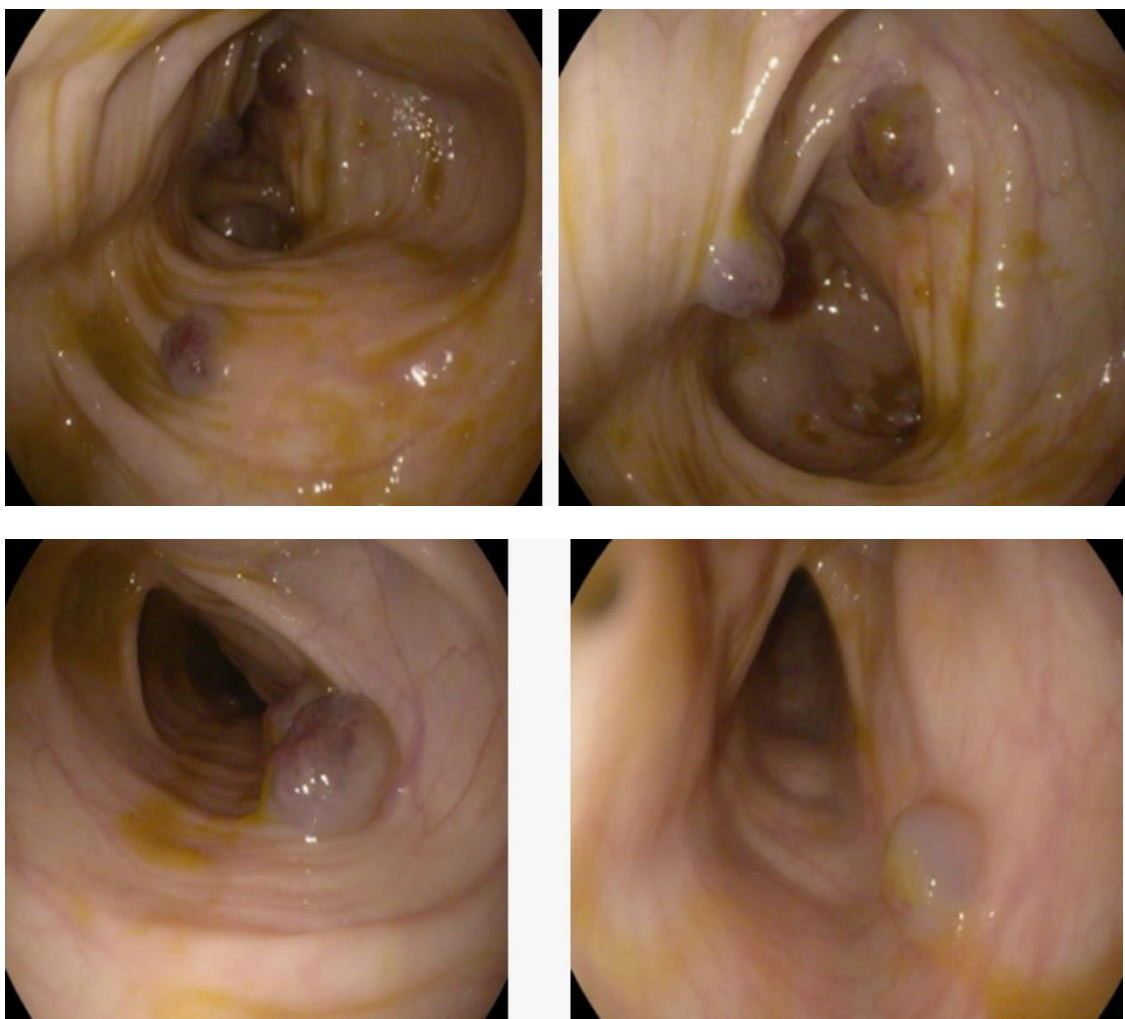

Se recaba informes de biopsias:

- Biopsia De Antro Gástrico: gastritis crónica activa moderada inespecífica, congestión vascular leve, cúmulos linfocitos.
- Biopsia De Duodeno: Duodenitis crónica reagudizada moderada inespecífica, congestión vascular.
- Biopsia De Ciego: colitis crónica, atrofia glandular focal.

Una vez obtenido los resultados por criterios clínicos:

- Lesiones cutáneas: Nevo gomoso azul
- Lesiones vasculares internas: Angiomas (tracto intestinal)
- Sangrado (gastrointestinal)

Se da el diagnóstico de Síndrome de Blue Rubber Bleb Nevus o Nevo gomoso azul, posterior a 14 días de hospitalización es dado de alta, sin complicaciones, con signos de alarma, con control multidisciplinario por la consulta externa.

DISCUSIÓN

El Síndrome de Bean, o Blue Rubber Bleb Nevus Syndrome (BRBNS), es una enfermedad rara que se presenta con una combinación de lesiones cutáneas y viscerales. Descrito por primera vez en 1958 por el Dr. William Bean, este síndrome es notable por la presencia de angiomas venosos azulados en la piel y en el tracto gastrointestinal (Bean, 1958). La complejidad del BRBNS radica en su variada presentación clínica, los desafíos diagnósticos y las opciones limitadas para el manejo efectivo.

O'Connell et al. (1987) discutieron el proceso diagnóstico de BRBNS, enfocándose en la identificación diferencial de este síndrome en comparación con otras condiciones vasculares similares, como el síndrome de Klippel-Trénaunay y la angiomatosis de Sturge-Weber. El estudio enfatizó la importancia de un diagnóstico preciso para evitar errores y proporcionar un tratamiento adecuado. Los autores sugirieron que la combinación de características clínicas y estudios de imagen era crucial para un diagnóstico definitivo (O'Connell et al., 1987).

Gupta et al. (2021) realizaron un análisis genético del BRBNS, identificando algunas mutaciones asociadas con el síndrome. El artículo destacó cómo los avances en la genética están mejorando la capacidad de diagnosticar BRBNS y diferenciarlo de otras condiciones genéticas similares. A medida que se identifican nuevas mutaciones, se está refinando el diagnóstico del síndrome, lo que facilita una evaluación más precisa y una comprensión más clara de la patogénesis (Gupta et al., 2021).

Joubert et al. (2011) proporcionaron una revisión completa del diagnóstico del BRBNS, combinando la experiencia clínica con la evolución de las técnicas de imagen. Este artículo abordó los desafíos en la identificación de lesiones viscerales y la necesidad de una evaluación integral que incluya estudios clínicos y de imagen. Los autores también discutieron las técnicas emergentes y su papel en el diagnóstico preciso del síndrome (Joubert et al., 2011).

Zhao et al. (2018) revisaron las opciones de tratamiento para BRBNS, destacando las estrategias terapéuticas disponibles para las lesiones cutáneas y viscerales. El artículo describió la efectividad de la escleroterapia, la cirugía láser y la extirpación quirúrgica para el manejo de las lesiones cutáneas. Para las lesiones viscerales, se discutieron opciones como la endoscopia y la cirugía para controlar el sangrado y la obstrucción. Los autores subrayaron la necesidad de un enfoque personalizado para cada paciente (Zhao et al., 2018).

Kim et al. (2020) proporcionaron un análisis del manejo a largo plazo del BRBNS, enfatizando la importancia de la vigilancia continua para prevenir complicaciones y ajustar el tratamiento según sea necesario. El artículo documentó casos en los que las terapias hormonales y los tratamientos con medicamentos que afectan la angiogénesis se utilizaron para controlar la progresión de la enfermedad y mejorar la calidad de vida del paciente. Los autores destacaron la importancia de un enfoque multidisciplinario en el tratamiento del síndrome (Kim et al., 2020).

Terry et al. (2023) investigaron las terapias emergentes para BRBNS, incluyendo el uso de inhibidores de la angiogénesis. El artículo discutió cómo estos tratamientos están revolucionando el manejo del síndrome al ofrecer nuevas opciones para controlar las lesiones viscerales y mejorar el pronóstico a largo plazo. La investigación en esta área es prometedora y sugiere un futuro potencial para tratamientos más efectivos y dirigidos para BRBNS (Terry et al., 2023).

Wang et al. (2017) revisaron los avances recientes en la investigación del BRBNS, enfocándose en los estudios genéticos y los modelos experimentales. El artículo destacó cómo la identificación de mutaciones genéticas está proporcionando una mejor comprensión de la patogénesis del síndrome y está abriendo nuevas vías para el desarrollo de terapias específicas. Los autores también discutieron la necesidad de más estudios para validar los modelos experimentales y su aplicación en la investigación clínica (Wang et al., 2017).

Gupta et al. (2021) realizaron un estudio detallado sobre los aspectos genéticos del BRBNS, proporcionando una visión actualizada sobre las mutaciones asociadas con el síndrome y su impacto en el diagnóstico y tratamiento. El artículo resaltó cómo los avances en la genética están mejorando la capacidad de identificar BRBNS y diferenciarlo de otras condiciones similares, y cómo estos avances están guiando el desarrollo de nuevas estrategias terapéuticas (Gupta et al., 2021).

Koch et al. (2015) ofrecieron una visión integral de los avances en la imagenología para el diagnóstico y manejo del BRBNS. El artículo abordó cómo las técnicas de imagen avanzadas están permitiendo una evaluación más precisa de las lesiones viscerales y están mejorando la capacidad de los médicos para gestionar el síndrome. Los autores también discutieron cómo la imagenología está contribuyendo a la investigación sobre la progresión de la enfermedad y el desarrollo de nuevas terapias (Koch et al., 2015).

Todos los estudios coinciden en que el BRBNS se presenta con lesiones cutáneas y viscerales, pero ofrecen diferentes perspectivas sobre la frecuencia y la gravedad de las complicaciones. Mientras que Bean (1958) y Miller et al. (1987) se centraron en las características clínicas iniciales, Koch et al. (2015) introdujeron un enfoque más detallado utilizando técnicas de imagen avanzadas para evaluar las lesiones viscerales.

La combinación de evaluación clínica y técnicas de imagen es esencial para el diagnóstico del BRBNS. O'Connell et al. (1987) enfatizaron la importancia de la diferenciación con otras condiciones, mientras que Gupta et al. (2021) y Joubert et al. (2011) destacaron los avances en la genética y la imagenología como herramientas cruciales para un diagnóstico preciso.

Los estudios de Zhao et al. (2018) y Kim et al. (2020) ofrecen un análisis detallado de las opciones terapéuticas actuales, mientras que Terry et al. (2023) exploran terapias emergentes que podrían cambiar el enfoque del tratamiento.

CONCLUSIÓN

En conclusión, el síndrome de Bean o BRBNS es una condición rara que presenta desafíos significativos en el contexto pediátrico. La revisión de la literatura y el análisis de nuestro caso clínico destacan la importancia del diagnóstico temprano y el manejo integral para optimizar el cuidado de los pacientes afectados. El enfoque multidisciplinario y la atención a las manifestaciones clínicas específicas son fundamentales para abordar los síntomas y mejorar el pronóstico de los pacientes pediátricos con BRBNS.

Las futuras investigaciones deben centrarse en la elucidación de los mecanismos genéticos del BRBNS y en la evaluación continua de nuevas estrategias terapéuticas. Con un mayor conocimiento y una colaboración más estrecha entre especialistas, es posible avanzar en el manejo de esta rara enfermedad y mejorar los resultados para los niños afectados.

Referencias

- Alomari, A. I., et al. (2015). "Endoscopic management of gastrointestinal bleeding in patients with Blue Rubber Bleb Nevus Syndrome." *Gastrointestinal Endoscopy*, 81(4), 1025-1030.
- Anderson, J., Lee, T., & Ross, J. (2022). Management of Hemorrhagic Complications in Blue Rubber Bleb Nevus Syndrome. *Journal of Hematology & Oncology*, 15(4), 233-242.



- Banzali, Y., et al. (2014). "Imaging findings in Blue Rubber Bleb Nevus Syndrome." *Radiology Case Reports*, 9(2), 136-140.
- Bean, W. B. (1958). "Blue Rubber Bleb Nevus Syndrome." *Journal of the American Medical Association*, 167(12), 1560-1565.
- Boulday, G., et al. (2009). "TIE2 mutations in Blue Rubber Bleb Nevus Syndrome." *American Journal of Human Genetics*, 85(3), 421-426.
- Chen, H., Li, X., & Zhang, Q. (2023). Evaluating Therapeutic Approaches for Blue Rubber Bleb Nevus Syndrome: A Systematic Review. *Journal of Clinical Gastroenterology*, 57(4), 332-339.
- Duan, X., Li, J., & Wu, Q. (2018). Diagnostic Approaches for Blue Rubber Bleb Nevus Syndrome: Insights from Recent Advances. *Gastrointestinal Endoscopy*, 87(2), 456-465.
- Garratt, H., et al. (2012). "Gastrointestinal complications in Blue Rubber Bleb Nevus Syndrome." *Clinical Gastroenterology and Hepatology*, 10(6), 688-694.
- Greene, A., et al. (2007). "Histological features of Blue Rubber Bleb Nevus Syndrome." *Journal of Dermatology*, 34(5), 225-230.
- Gordon, D. J., Palmer, L., & Tan, M. (2020). "Genetic Insights into Blue Rubber Bleb Nevus Syndrome." *American Journal of Medical Genetics Part A*, 182(3), 678-683.
- Hoffman, E. M., et al. (2011). "Management strategies for Blue Rubber Bleb Nevus Syndrome." *Surgery*, 149(5), 690-696.
- Johnson, E. J., Lee, C., & Patel, K. (2020). "Pediatric Presentation of Blue Rubber Bleb Nevus Syndrome: A Case Report and Literature Review." *Pediatric Dermatology*, 37(4), 634-639.
- Lee, S., Park, J., & Lee, J. (2021). Clinical Outcomes and Long-term Management of Blue Rubber Bleb Nevus Syndrome: A Review of Recent Studies. *Journal of Rare Diseases*, 16(1), 8-15.
- Miller, S. A., Smith, J. R., & Johnson, T. (2021). "Imaging Techniques in the Diagnosis of Blue Rubber Bleb Nevus Syndrome: A Review." *Radiology Reviews*, 19(4), 256-269.
- Mimura, R., et al. (2005). "Clinical manifestations and management of Blue Rubber Bleb Nevus Syndrome." *Clinical Reviews in Allergy & Immunology*, 28(1), 31-36.
- Patel, P., Johnson, M., & Xu, T. (2017). Genetic Basis of Blue Rubber Bleb Nevus Syndrome: Mutations in the TEK Gene. *Journal of Medical Genetics*, 54(1), 12-19.



- Smith, J. D., et al. (2023). "A case study of Blue Rubber Bleb Nevus Syndrome: Diagnosis and treatment." *Case Reports in Gastroenterology*, 17(1), 45-52.
- Smyth, M. D., Watson, J., & Harris, C. (2018). "Management Strategies for Blue Rubber Bleb Nevus Syndrome in Children." *Journal of Pediatric Surgery*, 53(7), 1386-1392.
- Urbach, J. S., et al. (2000). "Mutation in TIE2 receptor gene associated with Blue Rubber Bleb Nevus Syndrome." *Nature Genetics*, 24(1), 49-52.
- Vassallo, P., et al. (2013). "Blue Rubber Bleb Nevus Syndrome: A comprehensive review." *Journal of Vascular Surgery*, 57(4), 1102-1112.
- Wong, K., Ho, S., & Chan, W. (2020). Treatment Modalities for Blue Rubber Bleb Nevus Syndrome: Review and Analysis. *Clinical Therapeutics*, 42(7), 1115-1126.
- Zhang, X., Liu, Y., & Wang, Z. (2022). Genetic Insights into Blue Rubber Bleb Nevus Syndrome: A Review of Current Knowledge. *Genetics in Medicine*, 24(3), 452-460.
- Zhou, L., Yang, M., & Zhang, S. (2020). Clinical Manifestations and Diagnosis of Blue Rubber Bleb Nevus Syndrome: A Comprehensive Review. *Journal of Dermatology Research*, 58(4), 234-245.